



Paciente: JURANDIR GONCALVES

Idade: 48 **Sexo:** M

Solicitante: Dr(a) Lucas Alberton Feler **Data de Realização:** 30/10/2024 17:00

Análise USP

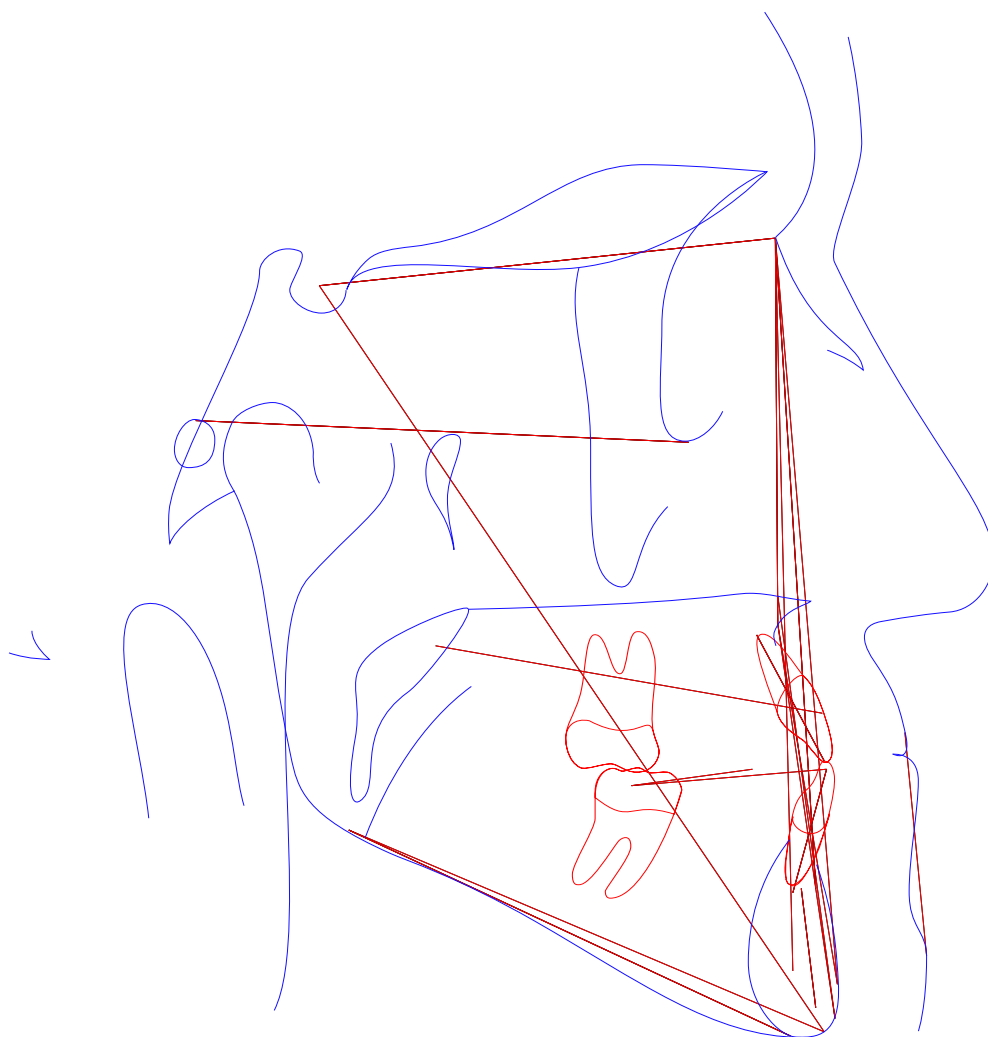



Paciente: JURANDIR GONCALVES
Idade: 48 **Sexo:** M
Solicitante: Dr(a) Lucas Alberton Feler **Data de Realização:** 30/10/2024 17:00

Análise USP

	Fator	Valor Obtido	Padrão	Desvio	Classe	Representação Gráfica
1	N-Pog.Po.Orb (N-Pog.Po.Orb)	97,272°	88 ± 1	9,272	---	
2	NAP ((f)NA.APog)	-9,043°	0 ± 2	-9,043	Perfil côncavo	
3	S-N.A (S-N.A)	84,4°	82 ± 2	2,4	Protrusão maxilar	
4	S-N.B (S-N.B)	87,592°	80 ± 2	7,592	Protrusão mandibular	
5	A-N.B ((A-N).(N-B))	-3,192°	2 ± 2	-5,192	CI III esquelética	
6	S-N.D (S-N.D)	85,407°	76 ± 0	9,407	---	
7	N-S.Gn (N-S.Gn)	61,885°	67 ± 0	-5,115	---	
8	SN.Ocl (S-N.Ppd-lij)	1,143°	14 ± 0	-12,857	---	
9	S-N.Go-Me (S-N.Go-Me)	30,97°	32 ± 0	-1,03	---	
10	Go-Gn.Ocl (Go-Gn.Ocl)	30,741°	18 ± 0	12,741	---	
11	1/.1 ((Ais-lis).(Aii-lii))	136,535°	131 ± 0	5,535	---	
12	1/.NS (1/.NS)	112,228°	103 ± 0	9,228	---	
13	/1-Orbita (/1-Orbita)	4,364mm	5 ± 0	-0,636	---	
14	1/.NA (1/.NA)	27,829°	22 ± 5	5,829	Incisivo superior vestibularizado	
15	1/-NA (1/-NA)	6,399mm	4 ± 0	2,399	Incisivo superior protuído	
16	/1.NB ((lii-Aii).(N-B))	18,829°	25 ± 4	-6,171	Incisivo superior lingualizado	
17	/1-NB (lii-(N-B))	2,559mm	4 ± 0	-1,441	Bom posicionamento	
18	/1-NPog (lii-(N-Pog))	0,985mm	0 ± 0	0,985	---	
19	H.N-B (H.N-B)	1,992°	10,5 ± 1,5	-8,508	---	
20	H-Nariz (Pn-LsPog')	14,542mm	10 ± 1	4,542	---	
21	Pog-NB (Pog-(N-B))	2,209mm	---	4,542	---	
22	Eminência Mentoniana (B-E-Go-Me)	10,188mm	7 ± 1	3,188	---	
23	FMIA ((Po-Or).(Aii-lii))	77,241°	68 ± 0	9,241	---	
24	FMA ((Go-Me).(Po-Or))	22,493°	25 ± 0	-2,507	---	



Paciente: JURANDIR GONCALVES
Idade: 48 **Sexo:** M
Solicitante: Dr(a) Lucas Alberton Feler **Data de Realização:** 30/10/2024 17:00

	Fator	Valor Obtido	Padrão	Desvio	Classe	Representação Gráfica
25	IMPA ((Me-Go),(Aii-Iii))	80,266°	87 ± 0	-6,734	---	
26	TPi (TPi)	-11,642mm	---	-6,734	---	
	Grupo					
27	/1-Linha I (Iii-P'E)	-3,526mm	0 ± 0	-3,526	---	
28	Go-Me.V-T (Go-Me.V-T)	58,076°	72 ± 0	-13,924	---	
29	F.V-T (F.V-T)	99,431°	81 ± 0	18,431	---	
30	A-V-T (A-V-T)	1,195mm	3 ± 0	-1,805	---	
31	Iii-V-T (Iii-V-T)	5,547mm	6 ± 0	-0,453	---	
32	H.V-T (H.V-T)	1,369°	5 ± 0	-3,631	---	
33	NA.APog (NA.APog)	9,043°	---	-3,631	---	
34	Convexidade do Ponto A (A-N-Pog)	-4,159mm	---	-3,631	---	



Paciente: JURANDIR GONCALVES
Idade: 48 **Sexo:** M
Solicitante: Dr(a) Lucas Alberton Feler **Data de Realização:** 30/10/2024 17:00

ANÁLISE SINTÉTICA

Análise USP

NAP:	Perfil côncavo
S-N.A:	Protrusão maxilar
S-N.B:	Protrusão mandibular
A-N.B:	CI III esquelética
1/.NA:	Incisivo superior vestibularizado
1/-NA:	Incisivo superior protuído
/1.NB:	Incisivo superior lingualizado
/1-NB:	Bom posicionamento